ALLOGREFFE BILATERALE de MAIN



Dr ARNOLD BRUAT Christiane

CRF

39110 SALINS LES BAINS

CAS CLINIQUE

- Homme né en 1981
- En 2000 : amputation bilatérale des membres supérieurs à l'avant-bras
- Appareillé avec 2 prothèses myoélectriques
 - ✓ Fonctionnalité importante
 - ✓ Non satisfaisant pour le patient

- 30/04/2003 : Allogreffe bilatérale des 2 membres supérieurs
- Septembre 2003 : sepsis sur cubitus G (SAMS)
- Novembre 2004 : ablation matériel ostéosynthèse
- Avril 2006 : geste de résection cutanée sur avant-bras droit
- Mai 2012 : raccourcissement des fléchisseurs profonds des II et III doigt et fléchisseur superficiel III° doigt droit
- Plusieurs épisodes de rejets aigus : juin et juillet 2003,
 2011, 2014

CRF SALINS LES BAINS : HDJ du 21/10/2003 au 10/01/2006



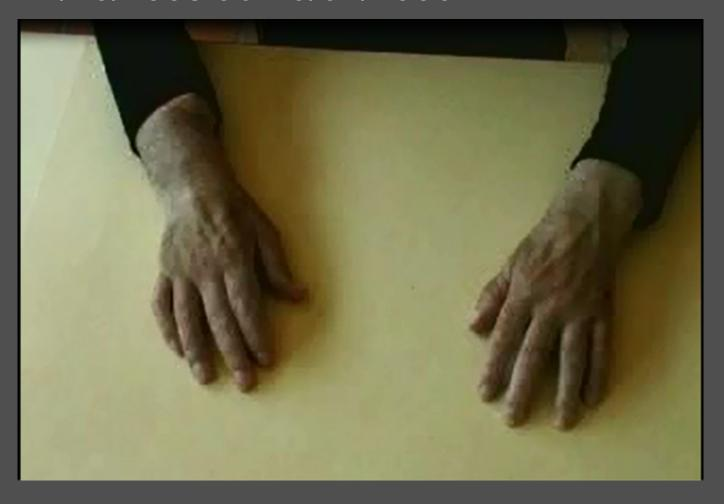

BILAN DES 400 POINTS

				Juin 2006
Main gauche	41,80%	57,39%	75,22%	79,40%
Main droite	33,40%	45,78%	64,86%	63,20%



















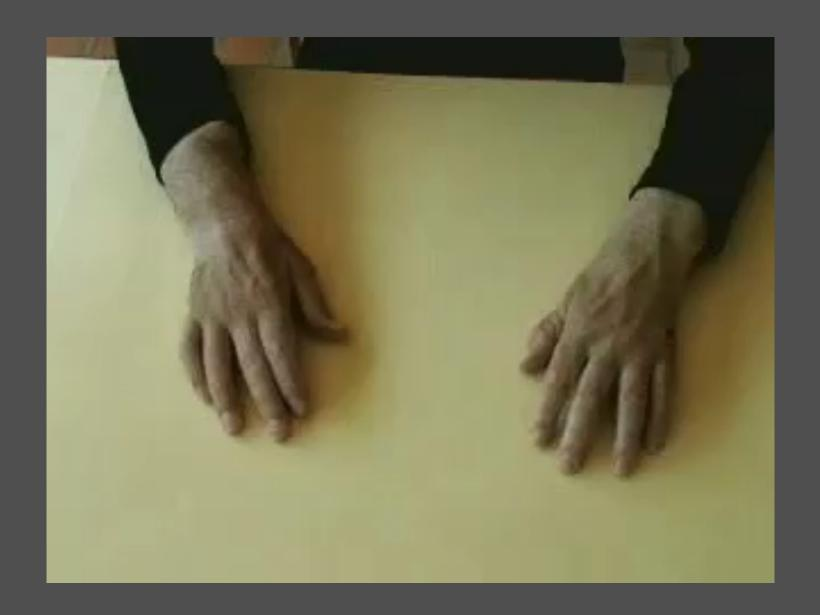

CONCLUSION

- Intervention réservée aux bi-amputés très déterminés dans leur choix car :
 - Traitement anti-rejet à vie .
- Risque de rejet chronique et de perte de la main greffée: durée de survie des mains greffées ?
- Mais: la greffe permet une bonne autonomie dans la vie courante
- Problème: pénurie des donneurs

MERCI POUR VOTRE ATTENTION